

前腕の筋肉の付着部：前面

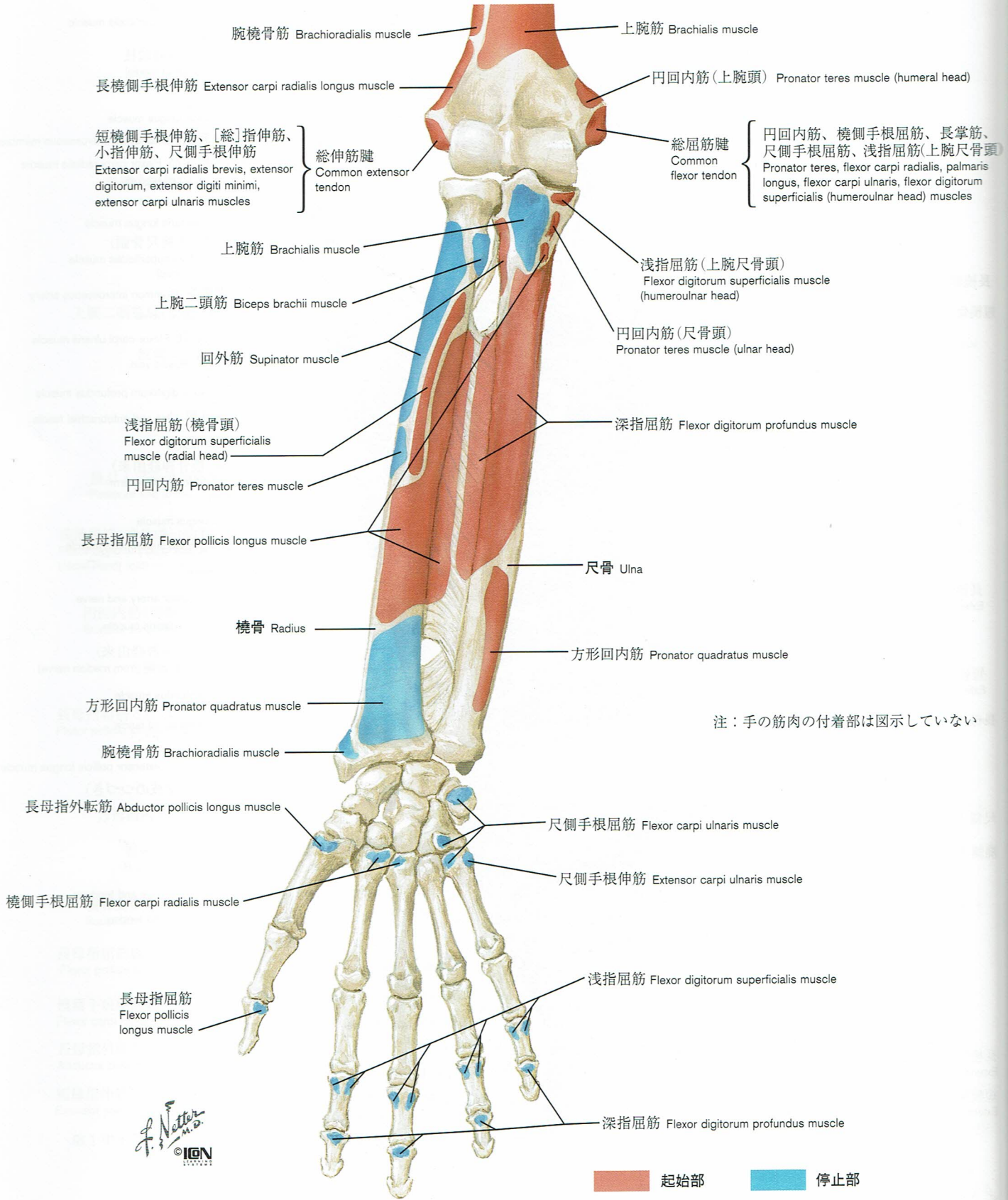

図420

この筋肉の付着部は図示していない

尺側手根伸筋 (総屈指筋を經由する上腕頭)
 Extensor carpi ulnaris muscle (humeral head via common flexor tendon)

尺側手根屈筋 (尺骨頭)
 Flexor carpi ulnaris muscle (ulnar head)

深指屈筋 Flexor digitorum profundus muscle

尺側手根伸筋 (尺骨頭)
 Extensor carpi ulnaris muscle (ulnar head)

長母指伸筋 Extensor pollicis longus muscle

示指伸筋 Extensor indicis muscle

尺骨 Ulna

長橈側手根伸筋 Extensor carpi radialis longus muscle

短橈側手根伸筋 Extensor carpi radialis brevis muscle

尺側手根伸筋 Extensor carpi ulnaris muscle

[総]指伸筋 (中心束)
 Extensor digitorum muscle (central bands)

小指伸筋 Extensor digiti minimi muscle

[総]指伸筋 (外側束)
 Extensor digitorum muscle (lateral bands)

上腕三頭筋 (内側頭)
 Triceps brachii muscle (medial head)

上腕三頭筋腱 Triceps brachii tendon

肘筋 Anconeus muscle

上腕二頭筋 Biceps brachii muscle

回外筋 Supinator muscle

長母指外転筋 Abductor pollicis longus muscle

円回内筋 Pronator teres muscle

短母指伸筋 Extensor pollicis brevis muscle

橈骨 Radius

腕橈骨筋 Brachioradialis muscle

長母指外転筋
 Abductor pollicis longus muscle

短母指伸筋
 Extensor pollicis brevis muscle

長母指伸筋
 Extensor pollicis longus muscle

示指伸筋 Extensor indicis muscle

■ 起始部

■ 停止部